



Vlažni ekcem (čadž prasadi)

Vlažni ekcem se javlja kod prasadi na sisi u uzrastu 1-4 nedelje, ređe kod ostalih kategorija. Uzročnik bolesti je bakterija *Staphylococcus hyicus* koja je prisutna na sluzokoži nosa, konjuktiva, koži rila i uha, vaginalnom iscetku, a kod krmača i na vimenu gde izaziva okrugle i ograničene tamno obojene kruste koje predstavljaju i glavni izvor infekcije prasadi.

Inkubacija traje kratko, 2-7 dana posle infekcije kože. Infekcija nastaje sa kože vimena utrljavanjem dok prasad sisaju, pa zbog toga najranije promene i nastaju na koži glave, oko očiju i rila. Infekciji doprinose i poremećaj laktacije, slab imunitet, velika vlažnost u objektima i deficitarna ishrana u vitaminima i oligoelementima.

Kod prasadi se najpre primećuje da su neveseli, uznemirenost i svrab zbog čega se sve češće češu. Koža je temperirana, a dlačni pokrivač ulepljen eksudatom. Ubrzo nastaju koraste naslage koje vremenom poprimaju vrlo neprijatan miris. Uz pojačanu eksudaciju koža postaje vlažna, prekrivena žuto-mrkom lepljivom masom. U daljem toku bolesti promene se javljaju i na koži abdomena, unutrašnjoj strani nogu i perinealnoj regiji. Naslage vremenom postaju suve, tvrde i ispucale zbog čega daju karakterističan izgled koži, pa se često koristi i naziv za ovo oboljenje *čadžavost ili čadž prasadi*.



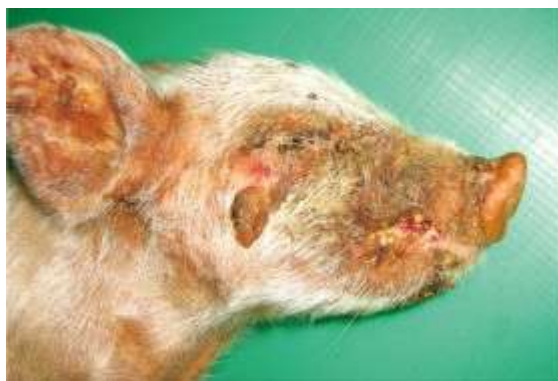

Slika 6. – Čadž prasadi

Ukoliko su vidljive promene na kopcima koristiti antibiotsku mast za oči. Za dalje lečenje je potrebno konsultovati se sa veterinarom.